

## *Resultado de Tratamiento N°2*

**Patrick KAFTANDJIAN**

Nombre Paciente : J.B.                      Edad: 17 años  
Diagnóstico: Actitud escoliótica  
Comienzo de tratamiento: 07.03.1997  
Control fotográfico: 18.06.97 después de 13 sesiones

Vino a consulta a causa de dolores bajo el omoplato izquierdo y dolores lumbares.

Tuvo una fractura de la pierna izquierda en 1995 y del codo derecho un año después.

Presenta una actitud escoliótica con un dorso plano y una proyección de la cabeza hacia delante con una rigidez en general. Mide 1,87 metros.

Tratamiento:

- Postura de la bailarina
- Postura rana en el suelo, brazos separados
- Postura rana en el aire, brazos juntos

Los dolores han desaparecido en el transcurso del tratamiento.

El 18.06.1997, después de trece sesiones, hicimos un control fotográfico y su actitud general ha mejorado. Todavía continua cierta rigidez en general.

Ahora mide 1,90 metros.



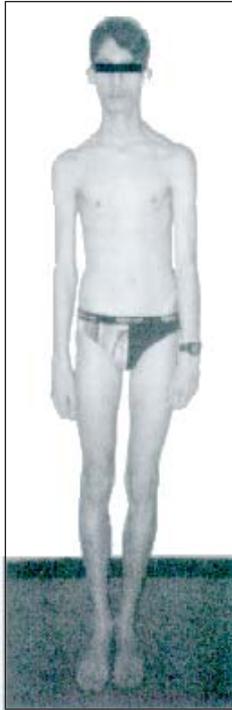

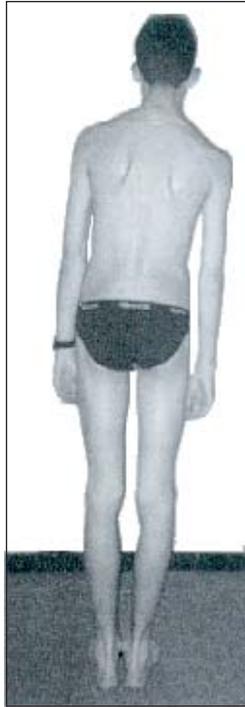

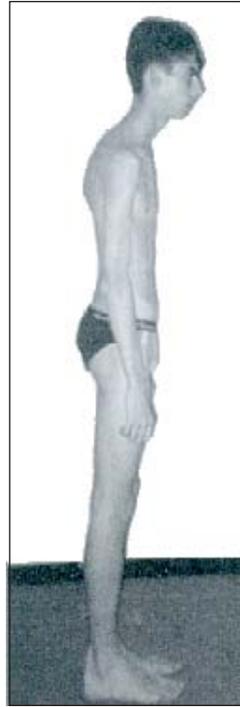

07.03.1997



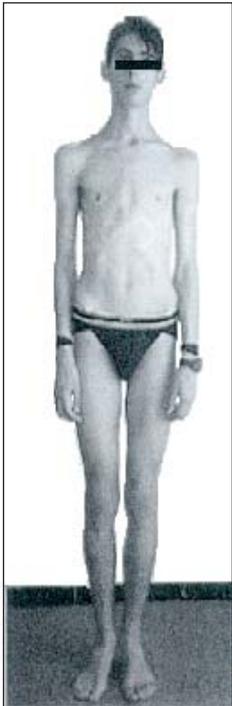

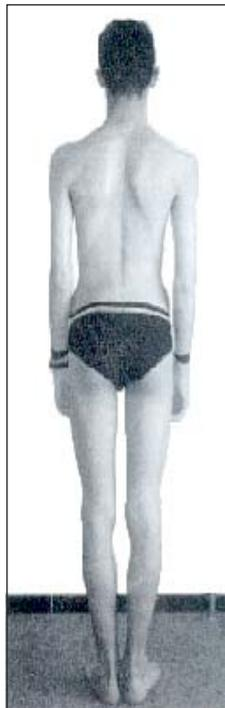

18.06.1997